MLO bilateral — imagem integral

Original preservado; sem corte, distorção ou alteração do conteúdo anatômico.



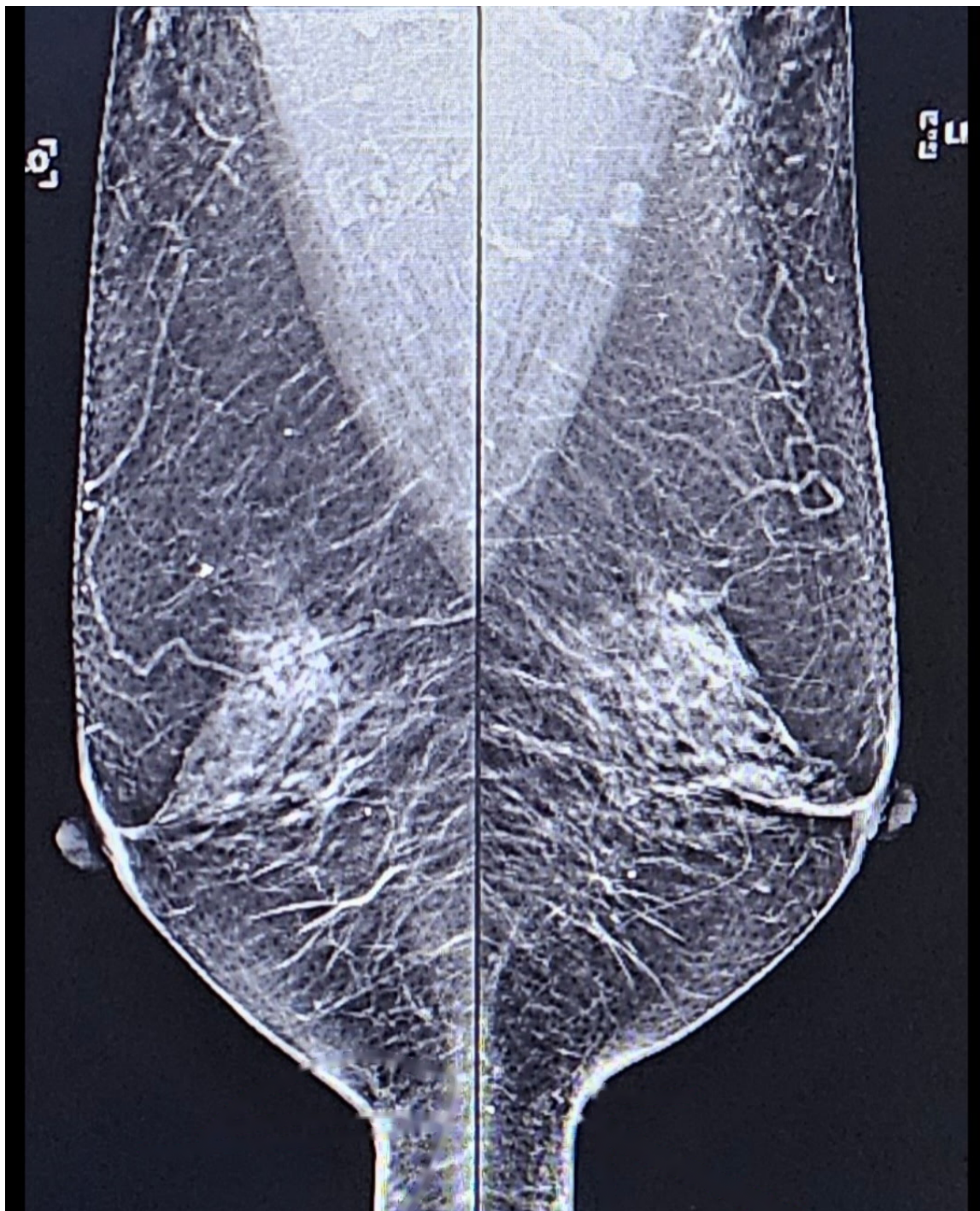

Observe: sulco inframamário, tecido inferior, músculo peitoral.

Exemplo ilustrativo; não identifica origem no estudo de Englewood.

CC — exames completos em comparação

Mesma orientação visual dos arquivos originais; imagens redimensionadas proporcionalmente.

COM MAMMOGRIP®

EXAME ANTERIOR



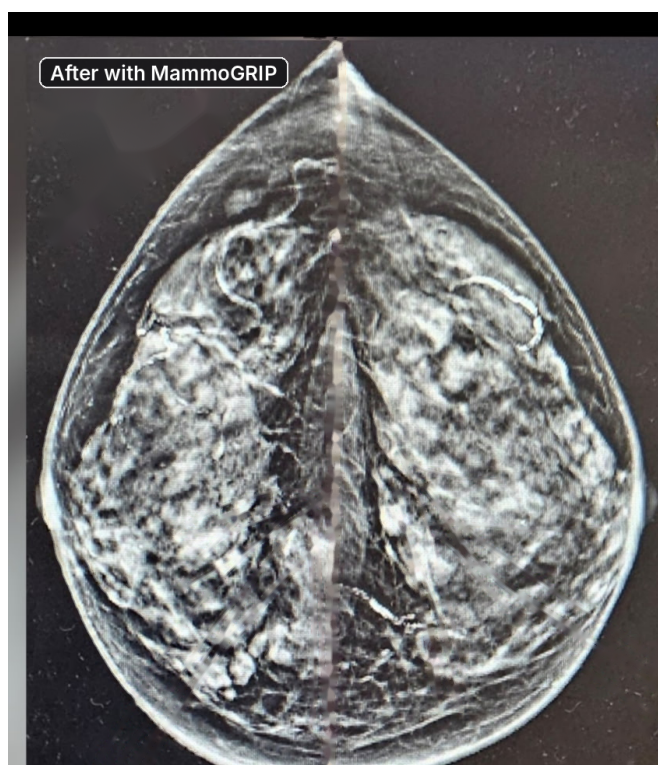

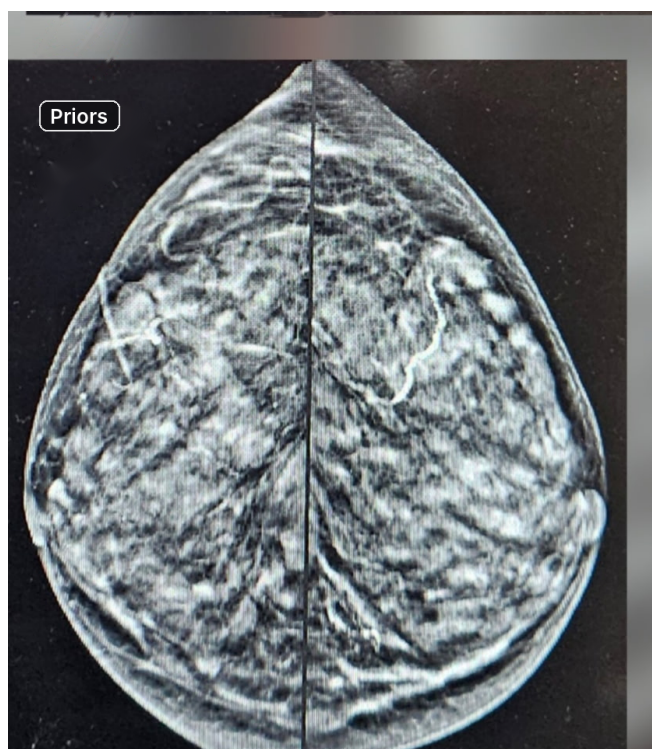

Compare a representação posterior e a distribuição tecidual,

reconhecendo possíveis diferenças de técnica e de aquisição.

Comparação descritiva; as imagens isoladas não estabelecem causalidade.